

Maladie Hémorragique Epizootique

- Symptômes

Cavité buccale : hypersalivation

Ptyalisme (bave) discret à marqué



Maladie Hémorragique Epizootique

■ Symptômes

Ulcérations superficielles blanchâtres (visible également chez les animaux peu atteints avec appétit conservé)



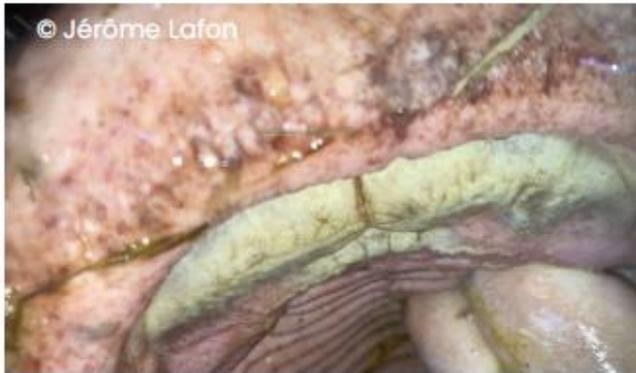

Cas grave : Ulcérations profondes



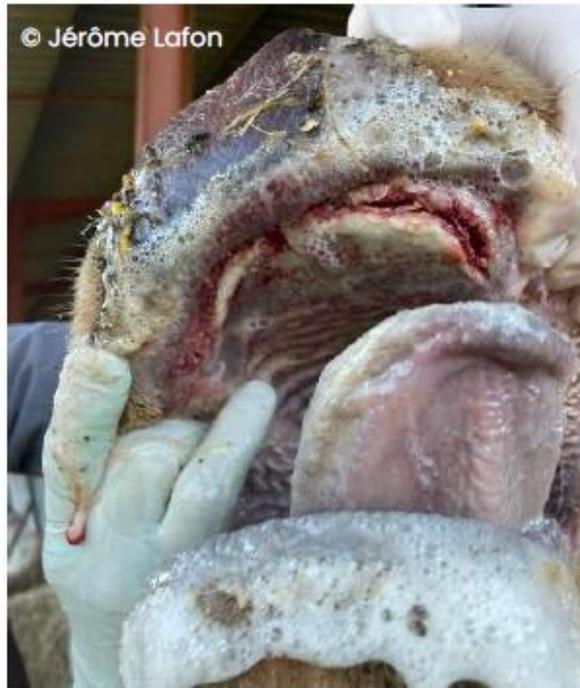

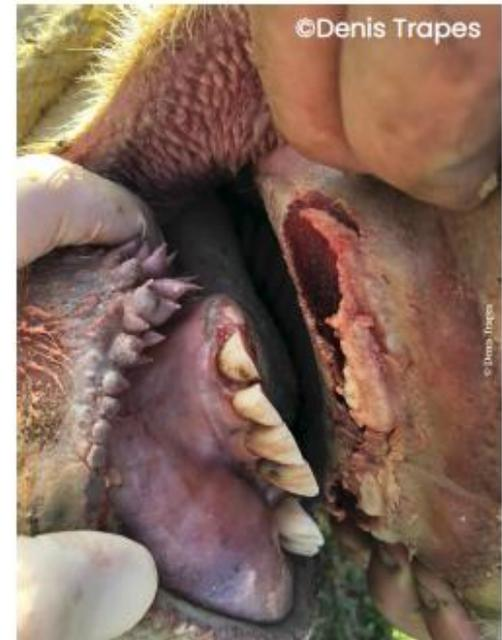

Maladie Hémorragique Epizootique

- **Symptômes**

Langue pendante

Maladie Hémorragique Epizootique

■ Symptômes

Muffle

Congestion du muffle (plus ou moins marquée)



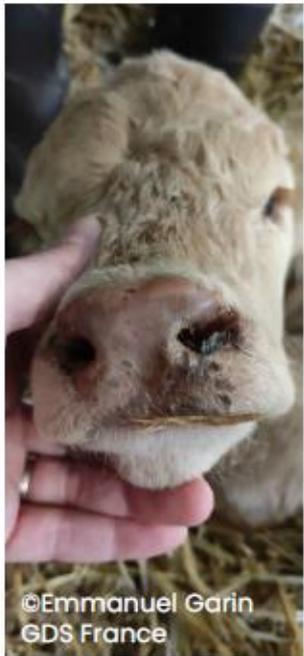

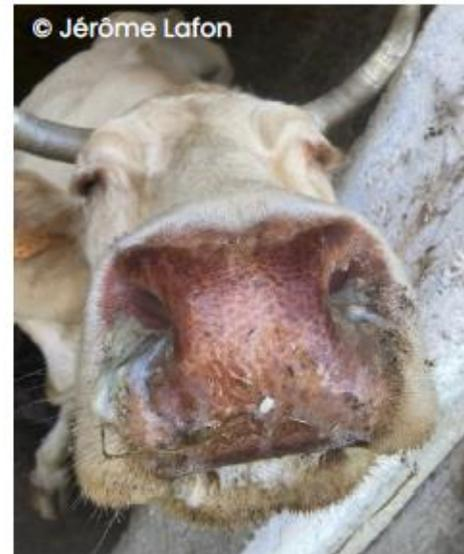

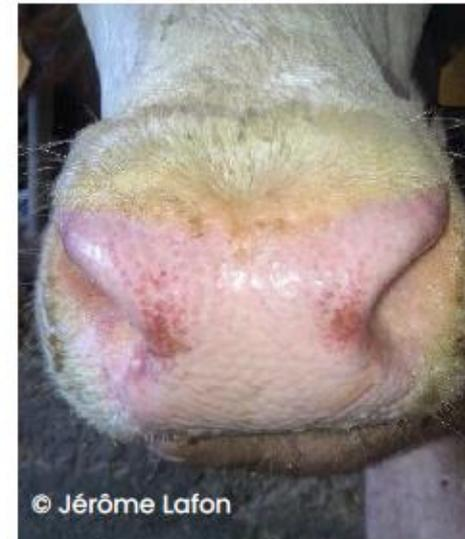

Maladie Hémorragique Epizootique

- Symptômes

Muffle

Ulcère et croûte du muffle



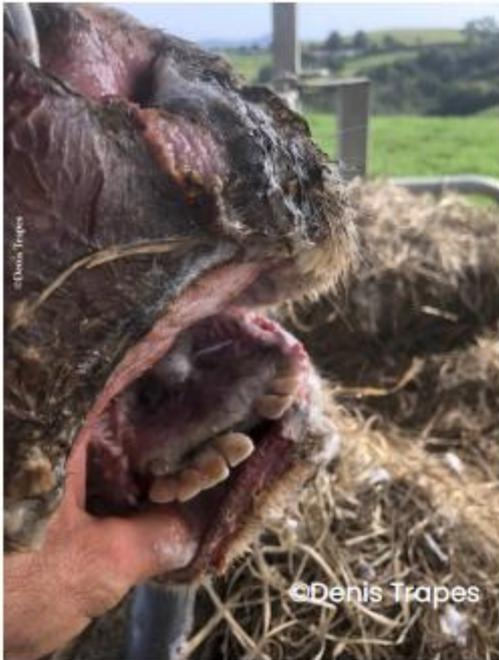

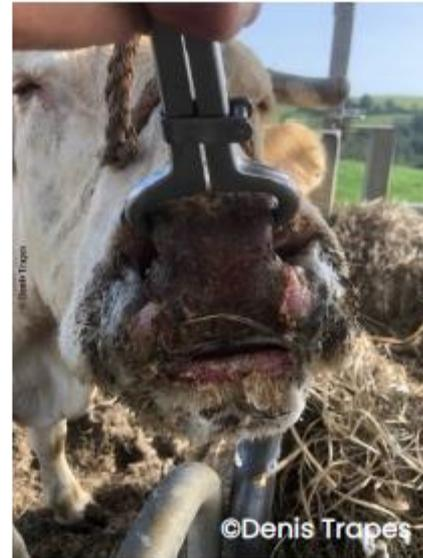

Maladie Hémorragique Epizootique

■ Symptômes

Écoulements des nasaux

Jetage transparent à muco-purulent



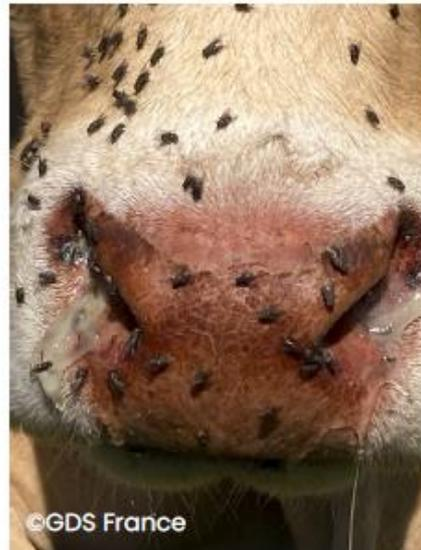

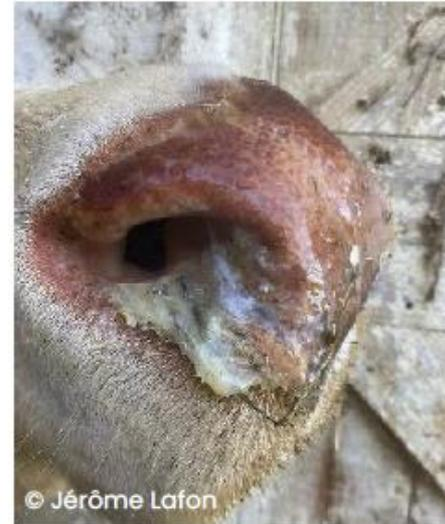

Maladie Hémorragique Epizootique

- Symptômes

Abattement-Amaigrissement



Maladie Hémorragique Epizootique

- **Symptômes**

Mamelles

Erythème (rougeur) de la mamelle

